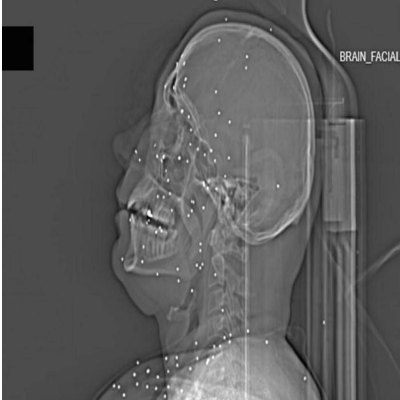




L'inchiesta horror sulle violenze iraniane: Manifestanti uccisi e colpiti nelle parti vitali

Descrizione

(Adnkronos) Il Guardian, quotidiano britannico da anni impegnato nel documentare violazioni dei diritti umani, ha pubblicato un'inchiesta che aggiunge un tassello crudo e difficilmente contestabile alla comprensione della repressione delle proteste in Iran. Non si tratta di testimonianze verbali, non di racconti filtrati dalla distanza o dalla propaganda, ma di immagini mediche: radiografie e Tac. Fotografie in scala di grigi che mostrano, letteralmente, la violenza impressa nei corpi.

Il volto di Anahita, nome di fantasia, poco più che ventenne, appare come un cielo notturno attraversato da punti luminosi. Piccole sfere metalliche, da 2 a 5 millimetri, disseminate sul viso, nelle orbite oculari, persino nella massa scura del cervello. Sono proiettili "birdshot", pallini da caccia sparati da un fucile a pompa. A distanza ravvicinata, spiegano gli esperti, non sono affatto meno letali: possono frantumare ossa, devastare tessuti molli, perforare facilmente un bulbo oculare. Anahita ha perso almeno un occhio, forse entrambi.

Quell'immagine non è un caso isolato. Fa parte di oltre 75 set di esami diagnostici provenienti da un singolo ospedale di una grande città iraniana, raccolti nel corso di una sola serata, durante la stretta repressiva di gennaio. Una concentrazione temporale che, già di per sé, racconta una dinamica da "mass casualty", evento con numerose vittime simultanee, tipico degli scenari di guerra o dei grandi disastri.

Le scansioni mostrano ferite che i medici definiscono "catastrofiche". Vahid, altro nome modificato, presenta un proiettile di grosso calibro conficcato nel collo. La trachea è spinta lateralmente, il sangue si accumula, i tessuti gonfi e danneggiati comprimono le strutture vitali. In un altro caso, un uomo di mezza età ha un proiettile sospeso nel cervello, accompagnato da una bolla di gas intracranica: segno di trauma devastante, al quale verosimilmente non si può sopravvivere. Due giovani uomini mostrano pallottole ad alto calibro alloggiate accanto alla colonna vertebrale. Una giovane donna presenta un proiettile deformato che sembra aver attraversato la gabbia toracica, lesionato il polmone e arrestato la sua corsa vicino alla spina dorsale.

Le valutazioni, condotte congiuntamente dal Guardian e dalla piattaforma di fact-checking Factnameh, sono state affidate a un panel indipendente di specialisti internazionali: medici d'urgenza, radiologi, esperti di trauma imaging e balistica. Un ex medico iraniano di pronto soccorso, anch'egli consultato, ha confermato la coerenza del software utilizzato per gli esami e l'assenza di segni di manomissione. Gli esperti precisano che, senza cartelle cliniche complete, non è possibile formulare diagnosi definitive sui singoli pazienti. Ma il quadro complessivo, spiegano, è inequivocabile.

Se spari con armi di quel tipo contro delle persone, stai cercando di ucciderle. La frase di uno degli specialisti di imaging traumatico riassume la sostanza tecnica dell'inchiesta. Le immagini mostrano proiettili full metal jacket, tipicamente utilizzati nei fucili d'assalto come AK-47 o KL-133, armi in dotazione ai Pasdaran, il Corpo delle guardie rivoluzionarie islamiche (IRGC). Non strumenti di controllo della folla, ma armamenti progettati per la guerra.

Accanto ai colpi di grosso calibro, emerge con forza un altro elemento: l'uso sistematico dei pallini metallici. L'Iran è tra i pochi Paesi in cui le forze di sicurezza impiegano birdshot metallico. A lunga distanza, i pallini si disperdono e colpiscono indiscriminatamente. A distanza ravvicinata, diventano devastanti: decine, talvolta centinaia di micro-proiettili che penetrano simultaneamente nei tessuti.

Le radiografie raccontano questa brutalità in modo quasi didascalico. Il torace di Ali, anche qui, nome di fantasia, contiene oltre 174 pallini metallici concentrati nella cavità destra. Il polmone parzialmente collassato, circondato da sangue e gas. Secondo gli esperti consultati, anche con un intervento chirurgico immediato e massiccio, il rischio di morte rimane altissimo.

Molti pensano che i pallini siano meno letali dei proiettili veri. Non così, spiega Rohini Haar, medico d'urgenza e consulente di Physicians for Human Rights. A distanza ravvicinata, quelle sfere metalliche sono come cento piccoli proiettili.

Ma non solo la gravità delle ferite a colpire. Caso dopo caso, le immagini mostrano corpi colpiti al volto, al torace, ai genitali. Ventinove pazienti risultano feriti al viso da birdshot. Almeno nove presentano lesioni nell'area genitale o pelvica, provocate sia da pallini sia, in alcuni casi, da fucili ad alto calibro.

Una donna di mezza età ha quasi 200 pallini distribuiti tra cosce e pelvi. Un uomo di 35 anni mostra ferite analoghe. Le conseguenze cliniche, secondo le analisi mediche, includono sfigurazioni gravi, danni permanenti agli organi genitali, possibili esiti a lungo termine come incontinenza, sterilità, impotenza.

Colpire gli occhi. Colpire il torace. Colpire i genitali. Non una casualità balistica, ma una tendenza che diversi medici iraniani descrivono come ricorrente. Ahmad, identità verificata dal Guardian, riferisce le parole di un collega chirurgo oculista: decine di interventi per rimuovere occhi irreparabilmente danneggiati, inclusi quelli di adolescenti.

Il paziente più giovane, racconta, era una ragazza di 14 anni. Portata in ospedale dai genitori e dal fratello. Colpita direttamente all'occhio sinistro mentre la famiglia si trovava a una manifestazione. Le forze di sicurezza, secondo il racconto, sparavano dal tetto di un edificio civile. Il danno era tale che il bulbo oculare non ha potuto essere salvato.

Ahmad parla di uno schema che “suggerisce fortemente un intento di causare disabilità permanenti piuttosto che danni accidentali”. Lesioni agli occhi, al cuore, meno frequentemente ai genitali. Organi vitali e parti del corpo simbolicamente cariche, la cui distruzione produce non solo sofferenza fisica, ma devastazione psicologica e sociale.

Un altro medico, anch’egli verificato, descrive una casistica che attraversa tutte le età : “dai nonni ai bambini piccoli”. Ferite da pistole, da AK-47, da fucili a pompa. Tra i pazienti anziani, una donna di circa 65 anni, colpita a distanza ravvicinata mentre cercava di recuperare la nipote. I tentativi di rianimazione non sono bastati.

“Sto ancora cercando di farci i conti”, confessa il medico. “Puoi sopportare solo fino a un certo punto.”

Le immagini analizzate rappresentano, sottolineano gli esperti, solo una frazione del totale. In situazioni con numerosi feriti, gli ospedali sono costretti a triage severi. Le scansioni CT vengono riservate ai casi ritenuti salvabili. Molti colpiti alla testa con armi ad alto calibro, osservano i medici, “non arrivano nemmeno alla TAC”. È proprio questo aspetto a rendere l’inchiesta ancora più inquietante. Le radiografie non mostrano l’intera dimensione della violenza, ma soltanto il segmento dei sopravvissuti immediati. Coloro che, nonostante ferite devastanti, sono arrivati vivi abbastanza da essere sottoposti a esami diagnostici.

Nel loro insieme, queste immagini compongono un racconto visivo che travalica la retorica politica. Sono prove cliniche di una repressione che, secondo i medici consultati, presenta caratteristiche più vicine a un conflitto armato che a operazioni di ordine pubblico. In assenza di osservatori internazionali sul campo, la medicina diventa archivio involontario della storia. Ogni pallino visibile in una radiografia, ogni proiettile incastonato in una vertebra o in un cranio, non è soltanto un dato clinico. È la traccia materiale di una scelta: quella di usare armi da guerra contro civili, manifestanti, passanti.

“

internazionale/esteri

webinfo@adnkronos.com (Web Info)

Categoria

1. Comunicati

Tag

1. Ultimora

Data di creazione

Febbraio 19, 2026

Autore

redazione